

Foramen magnum o agujero occipital

Orificio ovalado situado en la parte inferior del [hueso occipital](#).

Mide aproximadamente unos 35 mm de delante a atrás y 30 mm en sentido transversal. Pone en comunicación la cavidad craneal con el [conducto raquídeo](#) y da paso al [bulbo raquídeo](#), a las [arterias vertebrales](#) y a cada lado al nervio espinal.



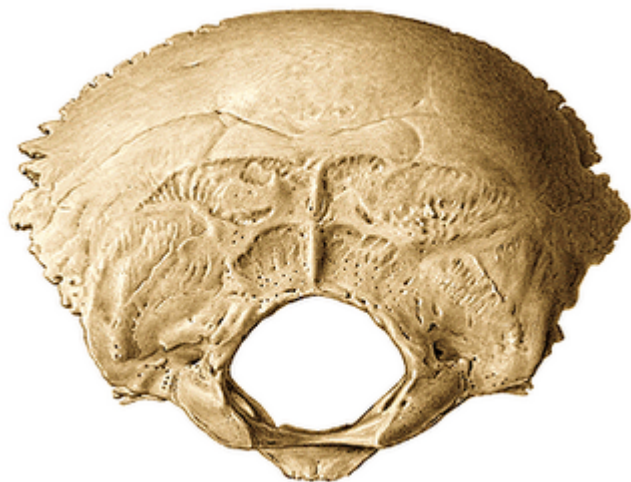

La descompresión del foramen magnum es aceptada como el tratamiento de elección para la malformación de [Chiari I](#).

From:

<https://neurosurgerywiki.com/wiki/> - Neurosurgery Wiki

Permanent link:

https://neurosurgerywiki.com/wiki/doku.php?id=agujero_occipital

Last update: **2025/03/10 15:17**

