Abordaje suboccipital lateral supra infratentorial



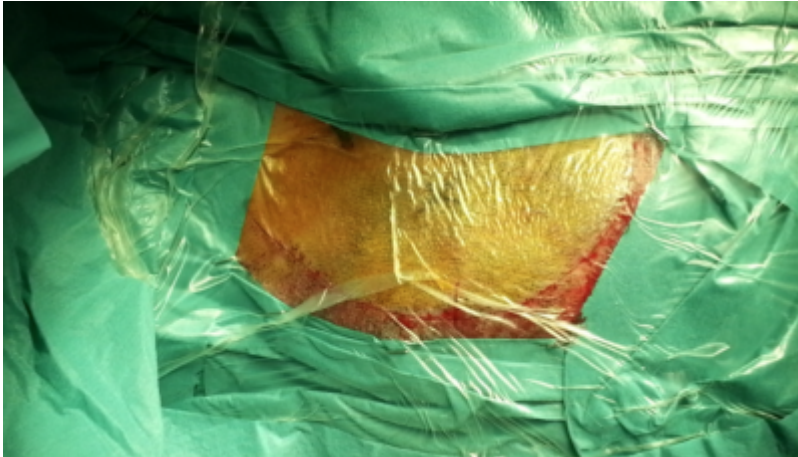

Incisión curvilínea desde región paracervical izquierda a parietooccipital izquierda



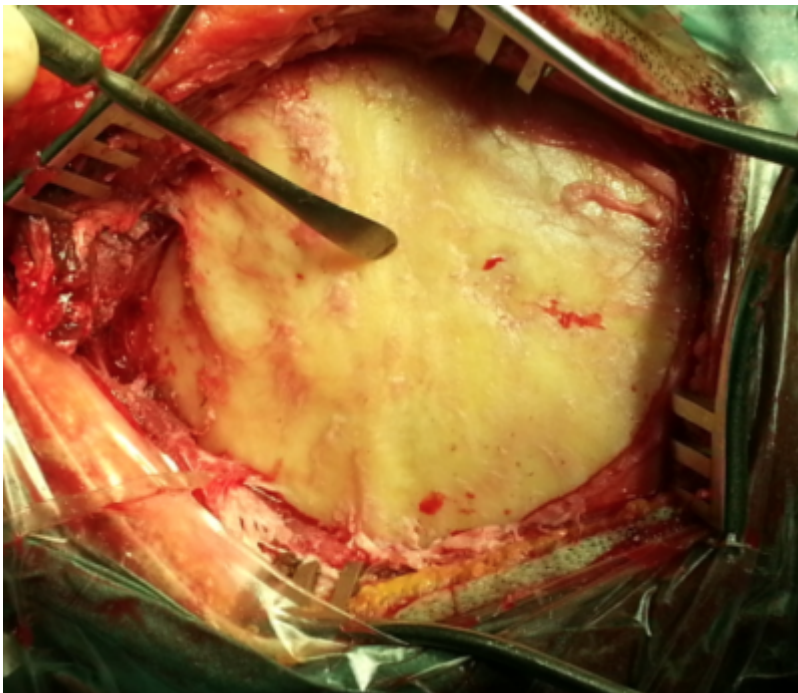

Exposición del asterion



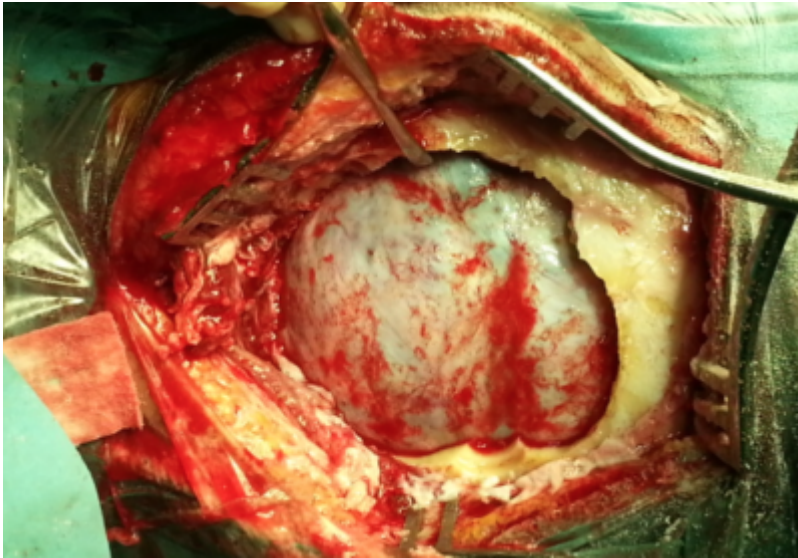

Craneotomía que se amplía con motor de alta velocidad

From:
<https://neurosurgerywiki.com/wiki/> - **Neurosurgery Wiki**

Permanent link:
https://neurosurgerywiki.com/wiki/doku.php?id=abordaje_suboccipital_lateral_supra_infratentorial

Last update: **2025/03/10 14:45**

